



当前位置: [首页](#) [现场传真](#)

 [现场传真](#)

### 广西南宁市那北咀贝丘遗址开展抢救性考古发掘取得初步成果

发布时间: 2016-09-12 文章出处: 广西新闻网—南国早报 作者: 龚文颖 点击率: 799

为配合邕宁水利枢纽建设,今年5~9月,广西文物保护与考古研究所组织考古队,在南宁市那北咀贝丘遗址开展抢救性考古发掘。经过几个月的发掘,考古专家发现史前人类墓葬20多处,其中一具骨骸的头骨张着大嘴,引发了考古专家的各种猜测。



那北咀贝丘遗址位于南宁市五合大道一带,目前发掘面积约1000平方米

#### 现场 发现20多处人类墓葬

那北咀贝丘遗址位于南宁市五合大道一带,目前发掘面积约1000平方米。9月7日,记者来到发掘现场,这里地势开阔,风景秀丽,邕江从旁边缓缓流过。与近年来在南宁周边发现的众多贝丘遗址一样,这里也发现了大量被古人类食用后丢弃的空螺蛳壳,以及少量石器、蚌器等。

在目前发现的20多处人类墓葬中,大多数采用了上古时期岭南“流行”的屈肢葬——骸骨呈仰身或侧身,膝盖蜷至胸口,手臂也折叠放在胸前。此外还有两三处肢解葬,手脚被切断,但看得出被人特意摆放成屈肢葬的样子。综合各种指征,可以推测遗址的年代约在6000~9000年前,属于广西地区新石器时代中早期。



在目前发现的20多处人类墓葬中，大多数采用了岭南“流行”的屈肢葬



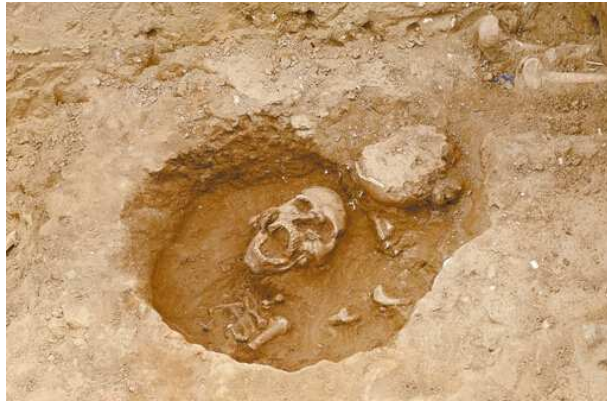

出土的呈“张嘴状”女性头骨

### 悬疑 首次发现异常大嘴形态骸骨

在上述遗址的骸骨中，有一副张着大嘴的头骨引起了考古专家的关注。

这副头骨属于一名中老年女子，保存相当完整，牙齿十分整齐，但嘴巴大张，几乎张至极限。“这个形态的头骨，在近年广西考古发掘中是第一次发现。”广西文物保护与考古研究所研究员覃芳说，人死亡后大多牙关紧闭，发掘出来的头骨也多是正常的闭合状。

对这个另类的骸骨，考古专家们拿自己的脸比划了多个“表情包”，都无法把嘴巴张大到骸骨的程度。因此他们推测，这副头骨的主人属于非正常死亡。

这个推测合理吗？9月8日，记者请教了南宁市第二人民医院神经外科的一名医师，这位专家有丰富的开颅手术经验，在查看了头骨的多张照片后，他基本认同考古专家的看法，认为这名女子“临死时遭受了极大的痛苦”。

这名远古时期的女子死因会是什么？覃芳认为，从遗址发掘出石器、蚌器和数量不少的螺壳，反映了当时生活在邕江沿岸的原始部落，平时捕捉水、陆生动物和采摘植物作为食物的重要来源。根据他们的生活环境和生活方式，考古专家们推测，这副头骨的主人很有可能是被溺死或烧死，才导致嘴巴张得异常地大。

为何考古专家要孜孜不倦地研究这些不会说话的“土坷垃”和骸骨？记者了解到，中国史前考古学过去一直以黄河、长江流域为重心，华南尤其是广西地区的考古发现和相对薄弱。那北咀贝丘遗址的发掘与研究，对我们认识广西地区史前文化的特征和内涵，还原远古时代广西的自然环境、人与自然环境之间的关系等，都具有重要的意义。（原文刊于《南国早报》2016年9月10日A11版）

分享到：

转载请注明来源：中国考古网

### 友情链接

版权所有：中国社会科学院考古研究所  
地址：北京王府井大街27号（100710）E-mail:kaogu@cass.org.cn  
备案号：京ICP备05027606

您是第 58548373 位访问者