

中国肿瘤临床 » 2013, Vol. 40 » Issue (3): 157-160 DOI: doi:10.3969/j.issn.1000-8179.2013.03.009

临床研究

最新目录 | 下期目录 | 过刊浏览 | 高级检索

« 前一篇 | 后一篇 »

## 金龙胶囊减少肝癌患者TACE术后不良反应的临床分析

黄伍奎<sup>①</sup>, 樊喜文<sup>①</sup>, 杨树法<sup>①</sup>, 由丽娜<sup>②</sup>, 帕哈尔丁·白克热<sup>①</sup>, 刘墨<sup>①</sup>, 顾朋<sup>①</sup>, 王萍菊<sup>①</sup>

①新疆医科大学附属肿瘤医院介入室(乌鲁木齐市830011); ②新疆医科大学第五附属医院中医科

Clinical observation of decreasing adverse reaction for Jinlong capsule after transcatheter arterial chemoembolization to patients with hepatocellular carcinoma

Wukui HUANG<sup>1</sup>, Xiwen FAN<sup>1</sup>, Shufa YANG<sup>1</sup>, Lina YOU<sup>2</sup>, Baikere PAHAERDING<sup>1</sup>, Mo LIU<sup>1</sup>, Peng GU<sup>1</sup>, Pingju WANG<sup>1</sup>

<sup>1</sup>Department of Intervention Radiology, The Affiliated Tumor Hospital of Xinjiang Medical University, Urmqi 830011, China

<sup>2</sup>Department of Traditional Chinese Medicine, The Fifth Affiliated Hospital of Xinjiang Medical University, Urmqi 830011, China

摘要

图/表

参考文献

相关文章 (15)

友情链接



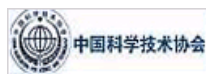

版权所有 © 2013 《中国肿瘤临床》编辑部

地址: 天津市河西区体院北环湖西路肿瘤医院内 300060

电话/传真: (022)23527053 E-mail: cjco@cjco.cn cjcotj@sina.com 津ICP备1200315号