

中国肿瘤临床 » 2014, Vol. 41 » Issue (2): 127-130 DOI: doi:10.3969/j.issn. 1000-8179.20131319

临床研究与应用

最新目录 | 下期目录 | 过刊浏览 | 高级检索

« 前一篇 | 后一篇 »

## 金龙胶囊在中晚期胰腺癌动脉灌注化疗中的作用

邹 嵩<sup>①</sup>, 汪 琛<sup>②</sup>, 邱克勤<sup>③</sup>, 田云飞<sup>①</sup>, 陈仁华<sup>④</sup>

作者单位: ①江西省赣州市人民医院放射介入科 (江西省赣州市341000); ②肿瘤内科; ③江西省赣州市会昌县人民医院肿瘤科; ④心血管内科

Jinlong capsule combined with transarterial chemoembolization for the treatment of advanced pancreatic carcinoma

Song ZOU1, Chen WANG2, Keqin QIU2, Yunfei TIAN1, Renhua CHEN3

1Department of Intervention Division, Ganzhou People's Hospital;

2Department of Oncology, Huichang People's Hospital;

3Department of Cardiology, Ganzhou People's Hospital, Ganzhou 341000, China

摘要

图/表

参考文献(0)

相关文章(15)

友情链接



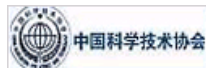

版权所有 © 2013 《中国肿瘤临床》编辑部

地址: 天津市河西区体院北环湖西路肿瘤医院内 300060

电话/传真: (022)23527053 E-mail: cjco@cjco.cn cjcotj@sina.com 津ICP备1200315号