

中国肿瘤临床

临床应用

[最新目录](#) | [下期目录](#) | [过刊浏览](#) | [高级检索](#)

[!\[\]\(d66ff64371a51729ac8c1cdaa685ba6f_img.jpg\) 前一篇](#) | [后一篇 !\[\]\(0f31ebba7abcd47777e178db26f29705_img.jpg\)](#)

分化型甲状腺癌肺转移¹³¹I治疗后全身扫描显像影响因素分析*

周 颖, 徐文贵, 戴 东, 庞培昱, 刘建井, 黄 慧, 左 聰

作者单位: 天津医科大学肿瘤医院, 国家肿瘤临床医学研究中心; 天津市肿瘤防治重点实验室(天津市300060)

Influencing factor of whole-body scan imaging on radioactive iodine treatment for lung metastases of differentiated thyroid carcinoma

Ying ZHOU, Wengui XU, Dong DAI, Peiyu TUO, Jianjing LIU, Hui HUANG, Cong ZUO

Department of Molecular Imaging and Nuclear Medicine, Tianjin Medical University Cancer Institute and Hospital, National Clinical Research Center of Cancer, Key Laboratory of Cancer Prevention and Therapy, Tianjin, Tianjin 300060, China

[摘要](#)

[图/表](#)

[参考文献\(0\)](#)

[相关文章 \(8\)](#)

友情链接



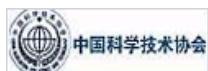

中国科学技术协会



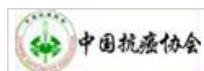

中国抗癌协会



天津市肿瘤医院



CNKI 中国知网



VIP 维普网



万方数据