



中国肿瘤临床

CHINESE JOURNAL OF CLINICAL ONCOLOGY



[首页](#) | [期刊概况](#) | [编委会](#) | [专家学者](#) | [网上投稿](#) | [过刊浏览](#) | [期刊订户](#) | [广告合作](#)

中国肿瘤临床 » 2015, Vol. 42 » Issue (8): 432-436 DOI: doi:10.3969/j.issn. 1000- 8179.20150168

[临床研究与应用](#)

[最新目录](#) | [下期目录](#) | [过刊浏览](#) | [高级检索](#)

[« 前一篇](#) | [后一篇 »](#)

34例子宫内膜癌合并结直肠癌双原发癌的临床特征及其与Lynch 综合征关系分析

叶天仪^{①②}, 姚洪文^①, 吴令英^①, 张功逸^①, 张蓉^①

作者单位: ①中国医学科学院肿瘤医院妇科(北京市100021); ②北京协和医学院

Double primary carcinoma of endometrial carcinoma and colorectal carcinoma: retrospective analysis of 34cases and discussion of its relationship with Lynch syndrome

Tianyi YE^{1,2}, Hongwen YAO¹, Lingying WU¹, Gongyi ZHANG¹, Rong ZHANG¹

1Department of Gynecologic Oncology, Cancer Hospital of Chinese Academy of Medical Sciences, Beijing 100021, China;

2Pe-king Union Medical College, Beijing 100021, China

[摘要](#) | [图/表](#) | [参考文献\(0\)](#) | [相关文章\(15\)](#)

友情链接



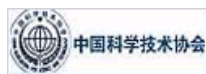

版权所有©2013《中国肿瘤临床》编辑部

地址: 天津市河西区体院北环湖西路肿瘤医院内 300060

电话/传真: (022)23527053 E-mail: cjco@cjco.cn cjcotj@sina.com 津ICP备1200315号