

中国肿瘤临床 » 2013, Vol. 40 » Issue (10): 588-591 DOI: doi:10.3969/j.issn.1000-8179.2013.10.009

临床应用

最新目录 | 下期目录 | 过刊浏览 | 高级检索

« 前一篇 | 后一篇 »

儿童纵隔神经母细胞瘤临床特征分析

刘颖, 王艳芳, 贺嘉, 付大军, 程士凯, 孙艳丽, 高琳, 闻德亮, 张锦华

作者单位: 中国医科大学附属第四医院儿科 (沈阳市110032)

Characteristics of mediastinal neuroblastoma in children

Ying LIU, Yanfang WANG, Jia HE, Dajun FU, Shikai CHENG, Yanli SUN, Lin GAO, Deliang WEN, Jinhua ZHANG

Department of Paediatrics, The Fourth Affiliated Hospital of China Medical University, Shenyang110032, China.

摘要

图/表

参考文献

相关文章 (15)

友情链接



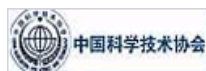

版权所有 © 2013 《中国肿瘤临床》编辑部

地址: 天津市河西区体院北环湖西路肿瘤医院内 300060

电话/传真: (022)23527053 E-mail: cjco@cjco.cn cjcotj@sina.com 津ICP备1200315号