



中国肿瘤临床

CHINESE JOURNAL OF CLINICAL ONCOLOGY



[首页](#) | [期刊概况](#) | [编委会](#) | [专家学者](#) | [网上投稿](#) | [过刊浏览](#) | [期刊订阅](#) | [广告合作](#)

中国肿瘤临床 » 2015, Vol. 42 » Issue (8): 411-415 DOI: doi:10.3969/j.issn. 1000- 8179.20150063

[临床研究与应用](#)

[最新目录](#) | [下期目录](#) | [过刊浏览](#) | [高级检索](#)

| [后一篇](#) >>

乳腺具有微乳头状结构黏液癌的免疫表型及预后研究*

李晓艳, 刘芳芳, 李振华, 钱晓龙, 杨壹玲, 郭晓静, 付丽

作者单位: 天津医科大学肿瘤医院乳腺病理研究室, 国家肿瘤临床医学研究中心, 乳腺癌防治教育部重点实验室, 天津市肿瘤防治重点实验室 (天津市300060)

Immunophenotyping and prognosis of mucinous micropapillary carcinomas of the breast

Xiaoyan LI, Fangfang LIU, Zhenhua LI, Xiaolong QIAN, Yiling YANG, Xiaojing GUO, Li FU

Department of Breast Cancer Pathology and Research Laboratory, Tianjin Medical University Cancer Institute and Hospital, National Clinical Research Center for Cancer, Ministry of Education Tianjin Medical University Key Laboratory of Breast Cancer Prevention and Therapy, Tianjin Key Laboratory of Cancer Prevention and Therapy, Tianjin 300060, China

[摘要](#)

[图/表](#)

[参考文献\(0\)](#)

[相关文章\(15\)](#)

友情链接



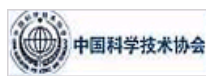

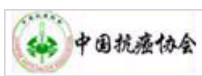

版权所有 © 2013 《中国肿瘤临床》编辑部

地址: 天津市河西区体院北环湖西路肿瘤医院内 300060

电话/传真: (022)23527053 E-mail: cjco@cjco.cn cjcotj@sina.com 津ICP备1200315号