



## 附属胸科医院完成一场顶尖高难度气管手术

2022-10-15 浏览 (36)

来源: 胸科医院

撰稿:

摄影:

56岁的陈先生可谓命运多舛，12年前他被诊断为肺腺癌，在外院做手术切除了右肺上叶。没想到2年前，他又患上了肺鳞癌，只能再把右肺中、下叶切掉，一下子失去了整个右肺，肺功能仅剩一半。病魔似乎仍不愿放过他，今年，陈先生又出现了气急胸闷的症状，眼看呼吸越来越困难，他再次前往医院做检查，竟发现气管里又长了个肿瘤！这次，为他做了前两次手术的医生也表示束手无策，推荐他到胸科医院寻求帮助。



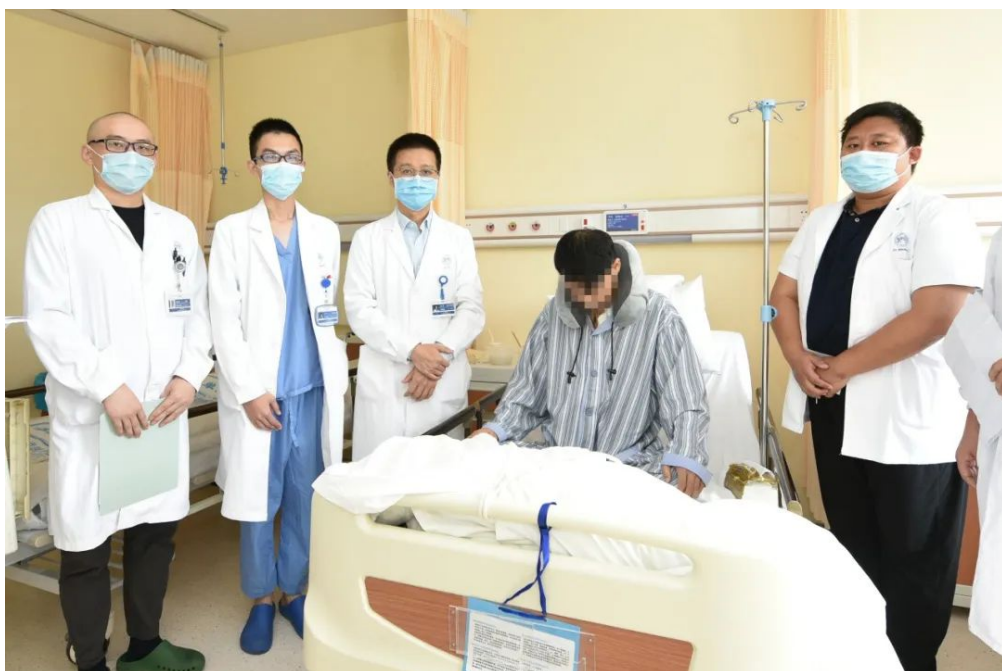

姚烽主任接诊后，对患者进行了细致的检查与病情分析。治疗难度之大、手术风险之高，让经验丰富的他也陷入了难题……手术还能不能做？患者仅存的肺功能，能否支撑气管手术。手术该怎么做？常规气管手术是经右胸路径进入，然而陈先生已经开过两刀，整个右侧胸腔都萎缩了，气管肿瘤的位置又很低，按以往的操作几乎是不可能。

“这条路走不通，就换条路试试！有一线机会都不能放弃！”姚烽主任团队转换思路，另辟蹊径，决定由正中开胸进入。这样一方面可以避开右侧“伤痕累累”的部位，另一方面也可以在术中更好地暴露气管进行操作。

经过细致严密的术前准备，一场“硬仗”开始了。术中，医生们正中打开患者胸腔，里面的情况比预想得更为复杂、棘手！患者的左肺变得很大，已经把气管压到了右侧，这使得肿瘤切除更加困难。姚烽主任凭借娴熟的技术，把肿瘤和4公分的病变气管完全切除干净。

接下来的重建部分，却遇到了更大的难题：由于之前手术疤痕黏连，气管下端牢牢地“粘”在了脊柱上“锁死”了，仅靠上端气管的弹性，根本无法把气管再接起来。姚烽主任冷静思索，决定在靠近隆突的气管残端处又切开一刀，松解了疤痕组织，然后小心翼翼地将黏连在脊柱上的气管一点一点全部游离出来。终于，医生们把下端气管“剥”出来了，并顺利与上端对接、吻合，手术顺利完成。

### 学院快讯 更多>>

- ▶ 2022年医学院学生会组织大会顺利召开
- ▶ 交医喜获上海首届高价值专利运营大赛“专...
- ▶ 全球健康学院举行“大健康让社区更美好”...
- ▶ 医学院第十次学生代表大会圆满落幕
- ▶ 王慧做客健康中国课程讲述公众健康的隐形...

### 科研动态 更多>>

- ▶ Neuron封面文章|基础医学院黄菊团队揭示...
- ▶ Advanced Science | 全球健康学院环境健...
- ▶ Environ Sci Technol | 公共卫生学院王慧...
- ▶ Nature Immunology | 李华兵课题组及合作...
- ▶ 专家点评Cancer Research封面文章 | 沈瑛...

### 菁菁校园 更多>>

- ▶ 医学院学业分享中心（闵行）召开2022级学...
- ▶ 第六届“医帆启航”生物医学科学创新论坛...
- ▶ 闵凡祥教授做客“医史微鉴”线上讲座讲述...
- ▶ “营造良好环境，共助心理健康”——医学...
- ▶ 崔心刚做客医学生职业生涯规划讲述《勤耕...

### 媒体聚焦 更多>>

- ▶ 【澎湃新闻】二十大时光 | 收看开幕会后，...
- ▶ 【东方网】二十大时光 | 把健康使命勇担在...
- ▶ 【新民晚报】中国太保与上海交大医学院共...
- ▶ 【上观新闻】中国太保发布“源申康复”医...
- ▶ 【新华社】答好健康中国建设的太保“答卷...

---

版权所有© 2013 上海交通大学医学院 总访问量: 07192476

地址: 重庆南路227号 邮编: 200025 电话: 021-63846590

建议您使用IE7.0以上的版本浏览本站