



中华内分泌代谢杂志 » 2013, Vol. 29 » Issue (10): 871-875 DOI: 10.3760/cma.j.issn.1000-6699.2013.10.012

临床研究

最新目录 | 下期目录 | 过刊浏览 | 高级检索

« 前一篇 | 后一篇 »

垂体柄阻断综合征MRI诊断对生长激素缺乏症患者临床处理的意义

陈红珊, 宁连珍, 罗伯宁, 苏喆, 马华梅, 李燕虹, 熊慧, 陈秋莉, 古玉芬, 杜敏联

510080 广州, 中山大学附属第一医院儿科(陈红珊、宁连珍、苏喆、马华梅、李燕虹、熊慧、陈秋莉、古玉芬、杜敏联), 放射科(罗伯宁)

Significance of MRI diagnosis in pituitary stalk interruption syndrome and management of patients with growth hormone deficiency

CHEN Hong-shan, NING Lian-zhen, LUO Bo-ning, SU Zhe, MA Hua-mei, LI Yan-hong, XIONG Hui, CHEN Qiu-li, GU Yu-fen, DU Min-lian

Department of Pediatrics, the First Affiliated Hospital, Sun Yat-sen University, Guangzhou 510080, China

摘要

图/表

参考文献

相关文章 (15)



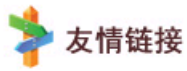

友情链接

中华人民共和国卫生部 中华医学会 中华医学会杂志社 万方医学网 美国国立医学图书馆 中国知网 世界卫生组织 中国解放军医学图书馆 中国国家图书馆
国家食品药品监督管理局 全国科学技术名词审定委员会

本系统由北京玛格泰克科技发展有限公司设计开发 技术支持: support@magtech.com.cn
沪ICP备12041457号